

Λαγώφθαλμος (αδυναμία κλεισίματος των βλεφάρων)

Η αδυναμία κλεισίματος των βλεφάρων (λαγώφθαλμος) εμφανίζεται συχνά μετά την παράλυση του προσωπικού νεύρου και την επακόλουθη παράλυση του σφιγκτήρα μύος των βλεφάρων. Το μάτι μένει εκτεθειμένο, με αποτέλεσμα ο κερατοειδής να στεγνώνει και συχνά να υφίσταται σοβαρή βλάβη. Και η κατάσταση αυτή μπορεί να αντιμετωπισθεί χειρουργικά με εξειδικευμένες τεχνικές (όπως π.χ. με εμφύτευση χρυσής πλάκας στο άνω βλέφαρο, που επιτρέπει σε αυτό να κλείνει κατά τη διάρκεια του ύπνου με την επίδραση της βαρύτητας).



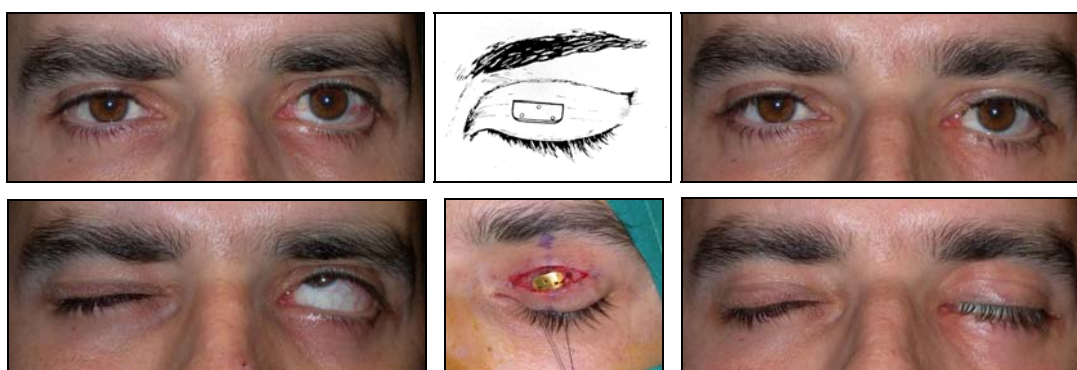

Προεγχειρητικά

Εγχείρηση

Μετεγχειρητικά